

# LESIONES PIGMENTADAS

## Método diagnóstico en dos etapas

1

### ¿CRITERIOS DE LESIÓN MELANOCÍTICA?

Patrón reticular



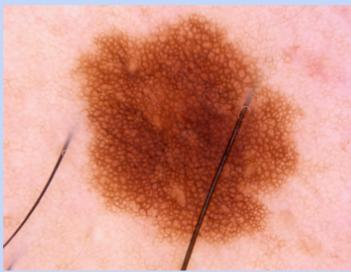

Patrón globular



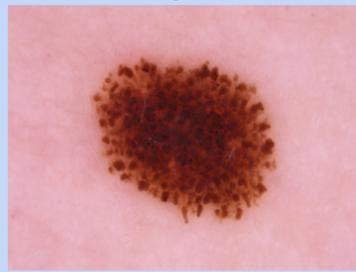

Patrón en proyecciones radiales



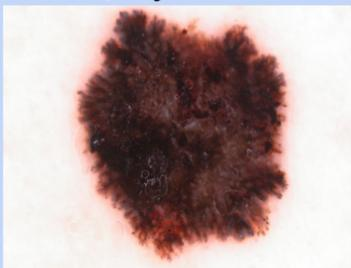

Patrón azul homogéneo



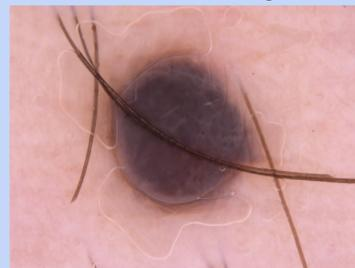

Patrón paralelo del surco



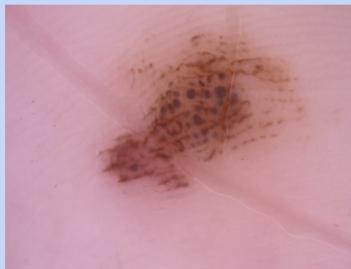

Patrón paralelo de la cresta

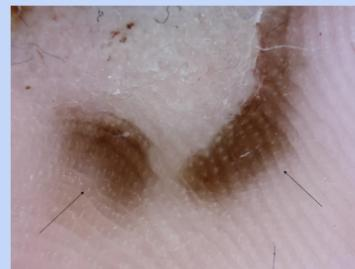

SÍ

NO

### ¿CRITERIOS DE LESIÓN NO MELANOCÍTICA?

Queratosis seborreica



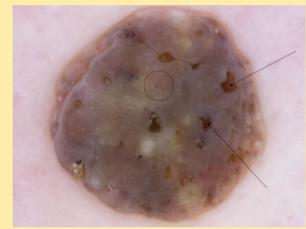

Carcinoma basocelular



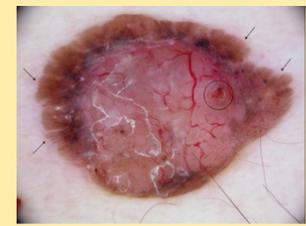

Dermatofibroma



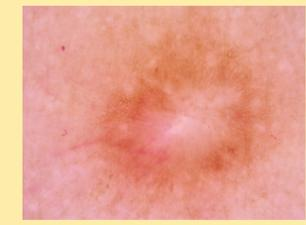

Hemangioma



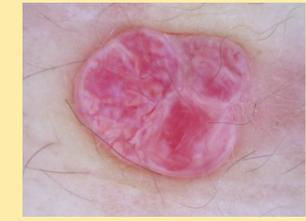

BIOPSIA

NO

SÍ

2

### REGLA DE LOS 3 PUNTOS DE SOYER

Asimetría



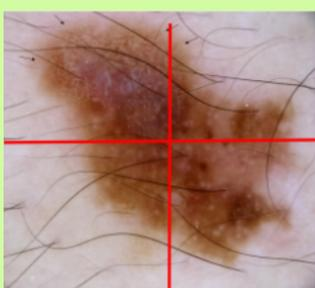

Retículo atípico



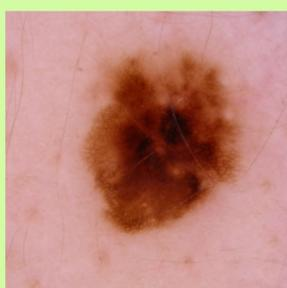

Estructuras azul-blancas



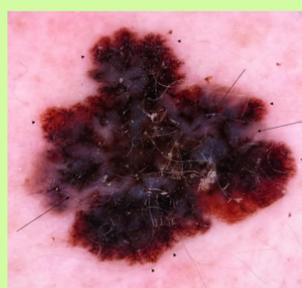

0  
LESIÓN  
BENIGNA

1  
LESIÓN  
QUE REQUIERE  
SEGUIMIENTO

2-3  
LESIÓN  
SOSPECHOSA DE  
MALIGNIDAD

